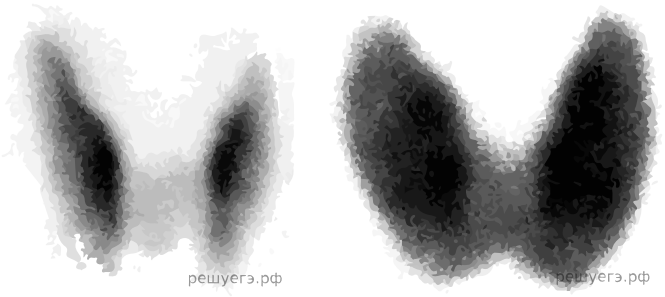
Во время медицинского обследования пациенту сделали внутривенную инъекцию радиоактивного йода. Спустя 20 минут провели сканирование тела в гамма-камере. Предположите, диагностику какого органа проводил врач. Ответ поясните. Во время обследования была выявлена патология органа. Результат сканирования изображён на рисунке:



Норма Патология

О гипофункции или гиперфункции органа свидетельствует данное изображение? Ответ поясните. О развитии какого заболевания может свидетельствовать результат анализа? Какие продукты и почему следует исключить из своего рациона в этом случае? Назовите любые два продукта.